# Le corps humain

## Le système musculaire

### > Muscles de face



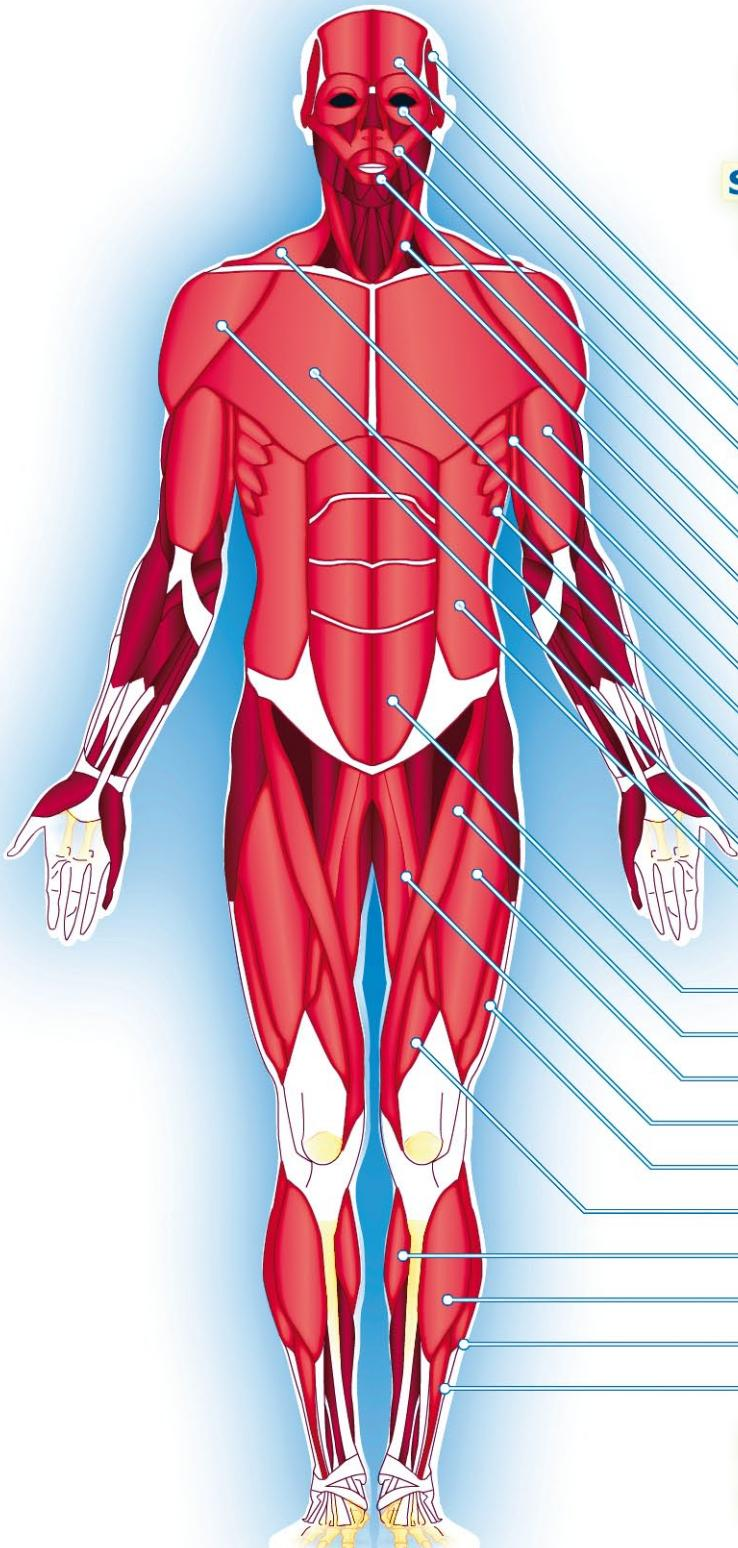

Grand oblique Jambier antérieur

Orbiculaire de l'œil Vaste externe

Extenseur des orteils Temporal

Sterno-cléido-mastoïdien Couturier

Long périonier latéral Adducteurs

Triceps brachial Droit antérieur

Grand dentelé Grand droit

Grand pectoral Trapèze Biceps

Jumeau de la jambe Zygomatique

Occipito-frontal Vaste interne

Deltoidé Orbiculaire de la bouche

# Le corps humain

## Le système musculaire

### › Muscles de dos



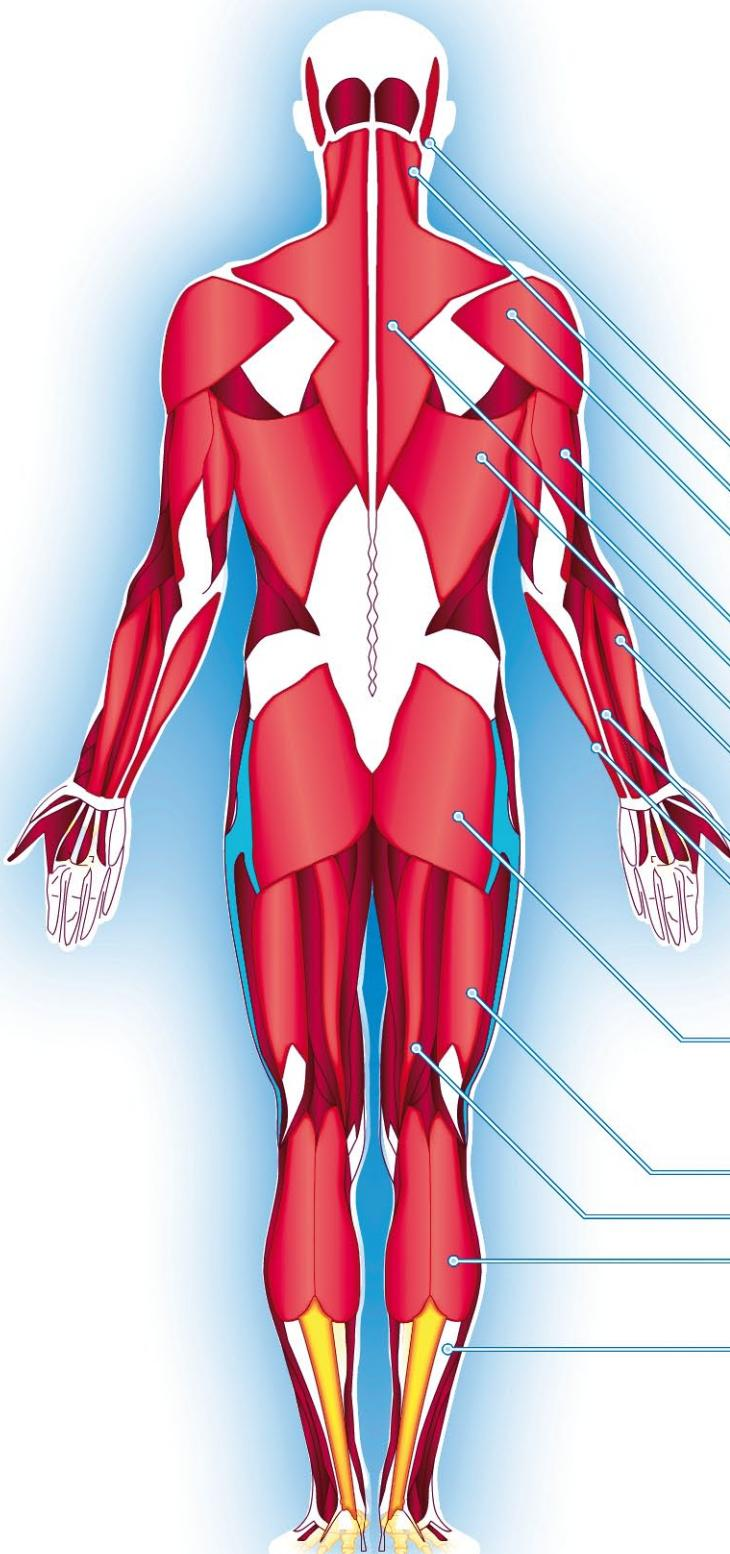

Jumeaux de la jambe

Triceps brachial

Extenseur des doigts

Grand dorsal Biceps crural

Cubital antérieur

Grand fessier Trapèze

Grand adducteur

Temporal Splénius

Cubital postérieur

Tendon d'Achille Deltoïde

# Le corps humain

## Le système musculaire

### > Muscles de face



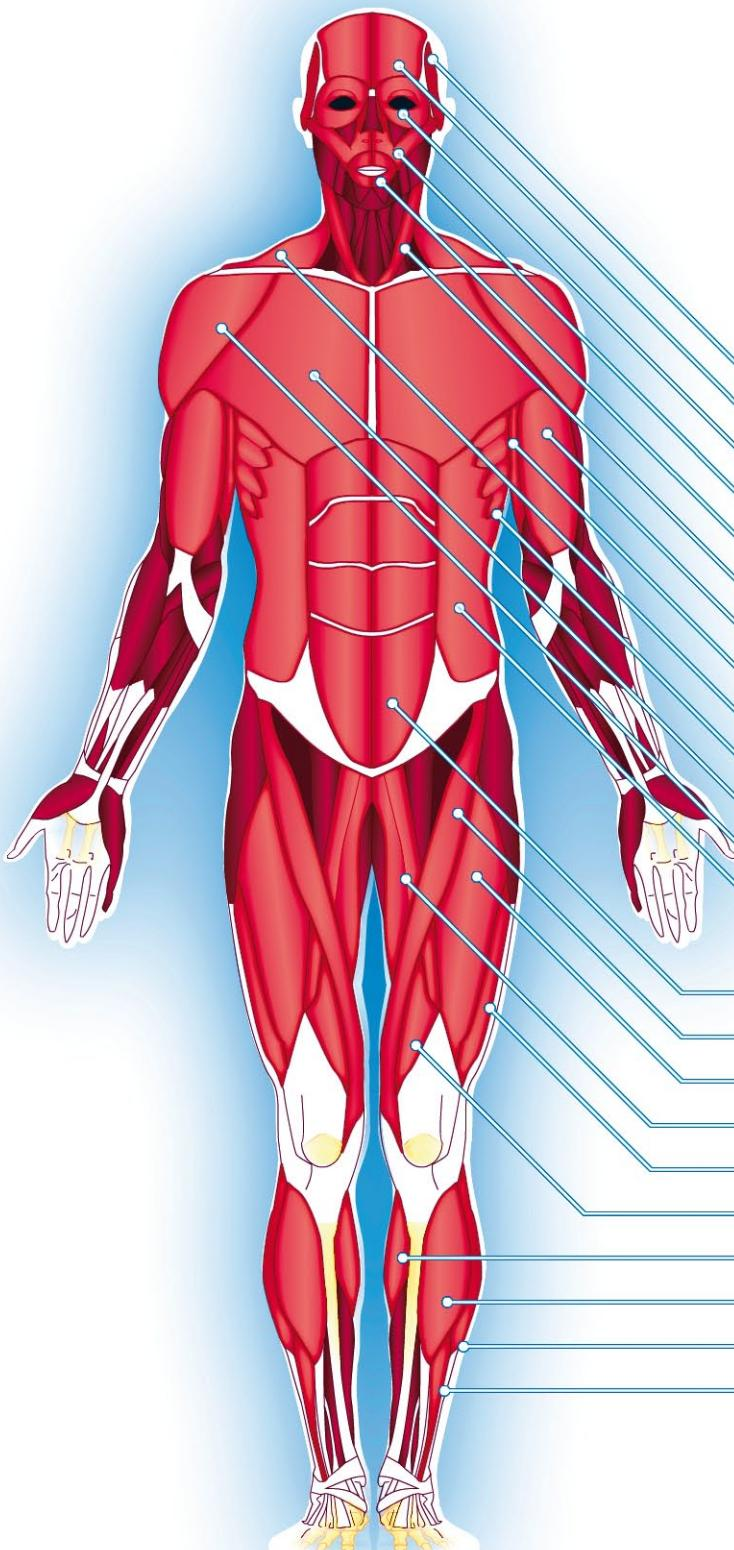

- Temporal
- Occipito-frontal
- Orbiculaire de l'œil
- Zygomatique
- Orbiculaire de la bouche
- Sterno-cléido-mastoïdien
- Biceps
- Triceps brachial
- Trapèze
- Grand dentelé
- Grand pectoral
- Deltoïde
- Grand oblique
- Grand droit
- Couturier
- Droit antérieur
- Adducteurs
- Vaste externe
- Vaste interne
- Jumeau de la jambe
- Jambier antérieur
- Long péronier latéral
- Extenseur des orteils

# Le corps humain

## Le système musculaire

### > Muscles de dos



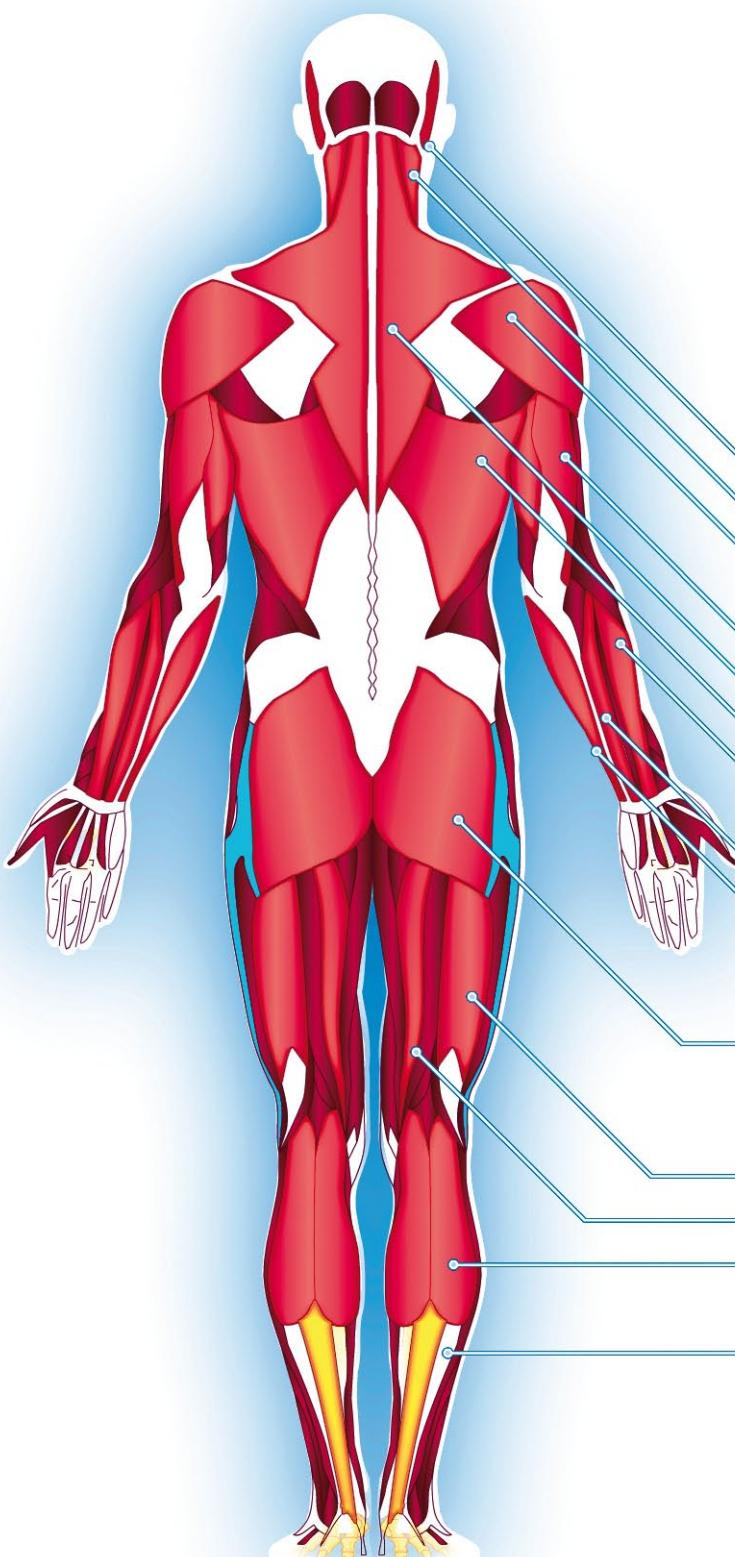

Temporal  
Splénius  
Deltoïde

Triceps brachial  
Trapèze  
Grand dorsal  
Extenseur des doigts

Cubital postérieur  
Cubital antérieur

Grand fessier

Biceps crural  
Grand adducteur  
Jumeaux de la jambe

Tendon d'Achille